

PREMIOS Y RECONOCIMIENTOS

- 1. Gratificación económica. Un cheque para libros o para bolsa de viaje para congreso por valor de 500€, 300€ o 200€.
- 2. Revista Extremadura Médica. Los mejores casos clínicos seleccionados de entre los presentados serán publicados en la Revista Extremadura Médica.
- 3. Libro de Casos Clínicos. Todos los casos seleccionados que reúnan los requisitos, serán recopilados en un libro de casos clínicos en formato PDF con ISBN.

ORGANIZA



ILUSTRE
COLEGIO OFICIAL DE
MÉDICOS DE CÁCERES

PATROCINA

Fundación

MutualMedica

XIII JORNADA DE DIVULGACIÓN CIENTÍFICA

para Médicos Interno Residentes



Se expondrán los

**20 CASOS
SELECCIONADOS**

Una oportunidad para compartir,
aprender y seguir creciendo
juntos en el ámbito de la Medicina



**11 de
noviembre
de 2026**



a las 17h



ILUSTRE
COLEGIO OFICIAL DE
MÉDICOS DE CÁCERES



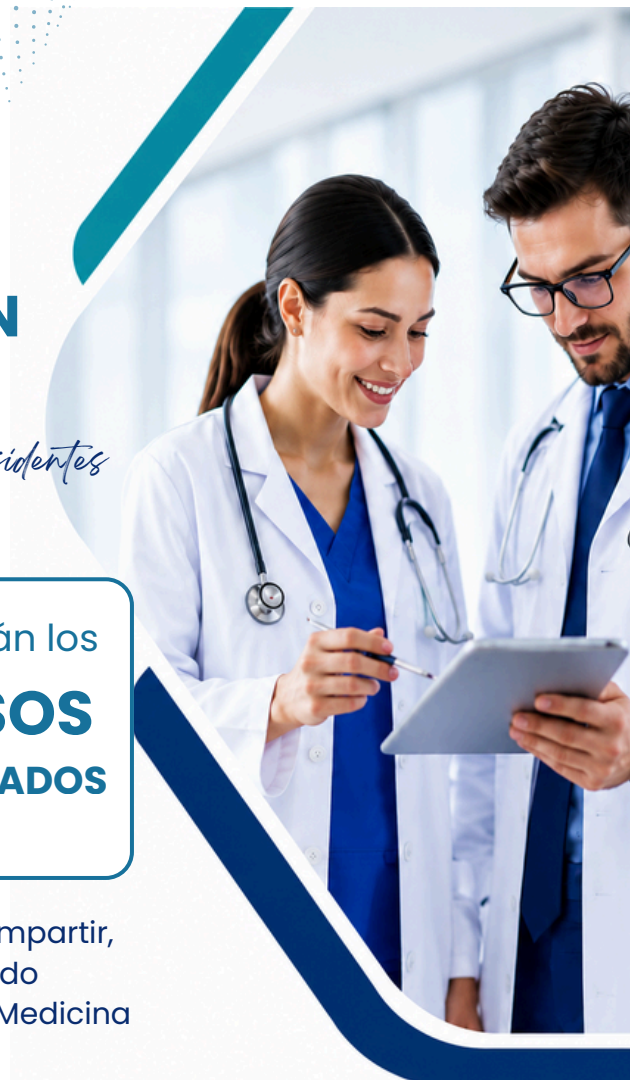

COLEGIO OFICIAL DE MÉDICOS DE CÁCERES

ORDEN DE EXPOSICIÓN DE CASOS CLÍNICOS

- 1. Cuando el hueso invade la mirada.** *Quintero Roldán, A; Durán Castellanos, B; Martín Sánchez, M. Servicio de Oftalmología. Complejo Hospitalario Universitario de Cáceres.*
- 2. Cuando la anatomía determina el tratamiento: SBRT en un carcinoma renal sobre ectopia renal cruzada con fusión.** *Moreno Fuentes, E; Aroca Carpio, C.S; Cerrudo Jiménez, G; Redondo Rosco, M.L; Puebla Rodríguez, J. Servicio de Oncología Médica. Complejo Hospitalario Universitario de Cáceres.*
- 3. Cuando la fiebre ocultaba el sigma: diverticulitis aguda complicada con pyleflebitis.** *Ghouila López S; Sánchez Cano A; García García J; García Varela M.A; Cuza Charquille J.A; Vásquez Bohórquez E.T. Servicio de Radiodiagnóstico. Complejo Hospitalario Universitario de Cáceres.*
- 4. Cuando una fístula deja de ser una fístula: adenocarcinoma mucinoso con células en anillo de sello asociado a trayecto fistuloso perianal crónico.** *Granado Minero, JM; Martínez Mateo, Y.A; Revollo Revollo, I; Fernández Pinto, M; Orellana Navarro, M; García Herrainz, A; Pargaña Humanes, G; Ramajo Iglesias, S. Servicio de Cirugía General y del Aparato Digestivo. Complejo Hospitalario Universitario de Cáceres.*
- 5. De la espalda al tórax: el viaje del colgajo de dorsal ancho como puente hacia la reconstrucción tras una mastectomía complicada.** *Sánchez Britos A; Beato García de Sola P; Moya Marcos P; Huet Mompo F; Callejas Rojas F.M; Molina Núñez M. Servicio de Cirugía Plástica. Complejo Hospitalario Universitario de Cáceres.*
- 6. Del dedo azul a la biopsia renal: ateroembolia renal por cristales de colesterol.** *Perdomo Galindo, M.C; Rivera Castillo, M.J; De Frutos Tejada, D; González Machín, J.D; Marín Álvarez, J.P; Fernández González, N. Servicio de Nefrología y Servicio de Anatomía Patológica. Complejo Hospitalario Universitario de Cáceres.*
- 7. El enemigo invisible: Lipoproteína (a) en la aterosclerosis multiterritorio extrema.** *Sosa Sánchez M; Pallavera Sánchez R; Cantisán Campillos R; García Jambrina M; González Garay R.S; Gómez Barrado J.J. Servicio de Cardiología. Complejo Hospitalario Universitario de Cáceres.*
- 8. El ojo como ventana sistémica: hemovítreo como debut de una drepanocitosis HbSC.** *Durán Castellanos, B; Manibardo Gutiérrez, A; Sánchez Delgado, AC; Rabadán Márquez, F; Rodríguez-Villacé, C. Servicio de Oftalmología. Complejo Hospitalario Universitario de Cáceres.*
- 9. El pulmón que llora: edema agudo de pulmón simulando hemorragia alveolar.** *Flores Mendoza, F.J; Domínguez Rodríguez, Y; Reyes Méndez, K.J; Leyva Landrian Y; Santaella, E. Medicina Familiar y Comunitaria. Área de Salud de Navalmoral de la Mata / Hospital Campo Arañuelo.*
- 10. Hamartoma esplénico con rotura espontánea: presentación de un caso y revisión del diagnóstico diferencial.** *Sanguino Anton F; Benito Sánchez, S; Quina Sandoval, RW; Benguigui Benadiva, JM; Iglesias Conejero, P; Del Olmo Morales, ME. Servicio de Anatomía Patológica. Complejo Hospitalario Universitario de Cáceres.*
- 11. Intubación fibroóptica despierto en un paciente con sospecha de obstrucción subglótica: importancia de la planificación estratégica y la topicalización secuencial de la vía aérea.** *Corrionero Fernández M; Carbajal Rodríguez A; Bravo Castaño A; Torres Valero M.J. Servicio de Anestesiología. Complejo Hospitalario Universitario de Cáceres.*
- 12. La progresión no siempre es lo que parece: reacción sarcoidea tardía tras Nivolumab.** *Larrud Ben Si Mohan, I; Pérez Sánchez, S.M; Espacio Santos, P.M; Aroca Carpio, C.S; Moreno Fuentes E; Ayala de Miguel P. Servicio de Oncología Médica. Complejo Hospitalario Universitario de Cáceres.*
- 13. Más allá de la hemofilia.** *Momblán Medina, I; Álvarez Fernández, J; Martín Bermejo, M; Escalante Ocampo, P; Ceberino García, C; Ramos Gómez, P. Servicio de Pediatría y de Pediatría. Complejo Hospitalario Universitario de Cáceres.*
- 14. Más allá de la neumonía: neumonitis química tras exposición a gasolina.** *Rodríguez Villamor R; Guzmán Ruiz F.R; Simón Alonso L; Dávila Cabanillas M; Nieto Romero A; Gómez Parras B.O. Servicio de Neumología. Complejo Hospitalario Universitario de Cáceres.*

15. **Más allá del delirio: encefalitis límbica inmunomediada.** Redondo Rosco M.L; Larrud Ben Si Mohan I; Espacio Santos P.; Cerrudo Jiménez G. Servicio de Oncología Médica. Complejo Hospitalario Universitario de Cáceres.
16. **Metahemoglobinemia aguda por ingesta accidental de fertilizante: cianosis que no responde al oxígeno.** Ramos Gómez, P; Sanz Cano, M; Jalal García, I; López Martínez, C; Romero Pareja, P; Márquez Sifferle, M.P. Servicio de Pediatría. Complejo Hospitalario Universitario de Cáceres.
17. **Obstrucción intestinal secundaria a divertículo de Meckel.** García Sánchez F; Moreno García E; Rosillo Sánchez N; Durán Ávila J.J; Díez Cañón A; Ávila Alarcón I. Servicio de Cirugía General. Hospital Virgen del Puerto de Plasencia.
18. **Retinosis pigmentaria asociada a mutación en el gen RPGR en paciente pediátrico: a propósito de un caso.** Manzanera Ibabe, JM; Quintero Roldán, A; Manibardo Gutiérrez, A; Bayón Porras, R; Leal González, M. Servicio de Oftalmología. Complejo Hospitalario Universitario de Cáceres.
19. **Síndrome maniforme tras inicio de donepezilo en un paciente con deterioro cognitivo: importancia de la cronología farmacológica.** Martínez-Montás G.F; Galindo San Valentín R.M. Servicio de Psiquiatría. Hospital Virgen del Puerto de Plasencia.
20. **Un accidente con origen cardíaco: síndrome de Brugada como diagnóstico inesperado.** Tazzioli Moreno E.A; Pizarro Tizón L; Liste Paoletti M.V; Delgado Moscoso E.C. Medicina Familiar y Comunitaria y Servicio de Cardiología. Hospital Campo Arañuelo de Navalmoral de la Mata. Medicina Familiar y Comunitaria C.S Almaraz.